Afbeeldingen operaties Transmannen

Afbeelding 1: Techniek a. Key hole



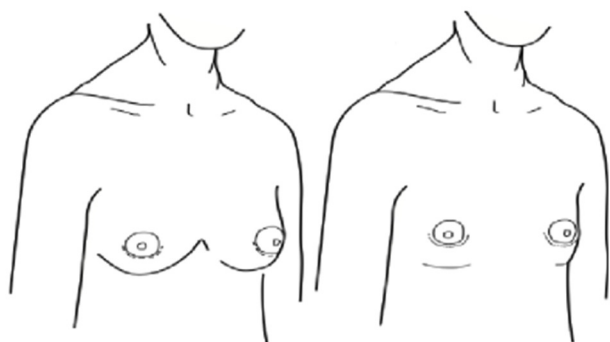

Afbeelding 2: Techniek b. litteken onder de borst



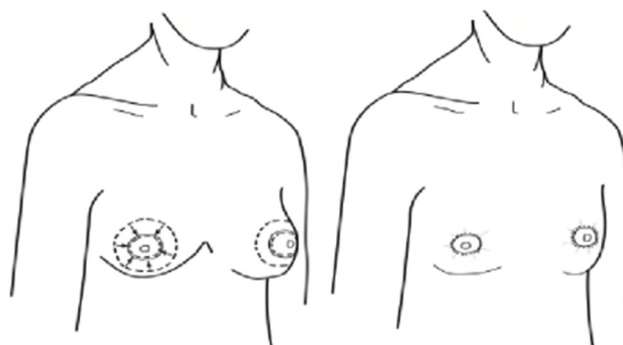

Afbeelding 3 Techniek c: Snede en litteken onder de borstspier en vrij tepeltransplantaat



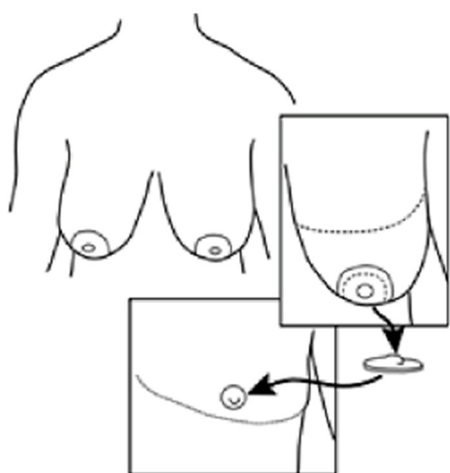

Afbeelding 4: laproscopie



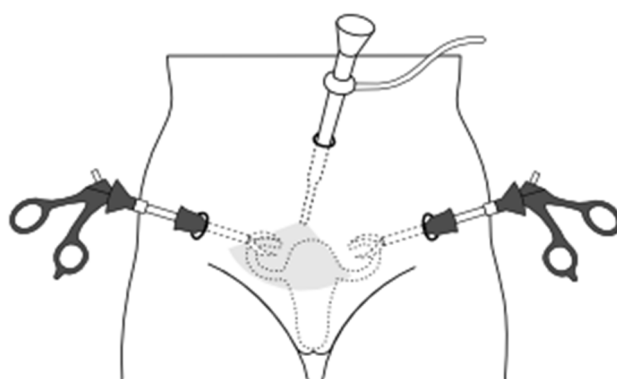

Afbeelding 5: Colpectomie



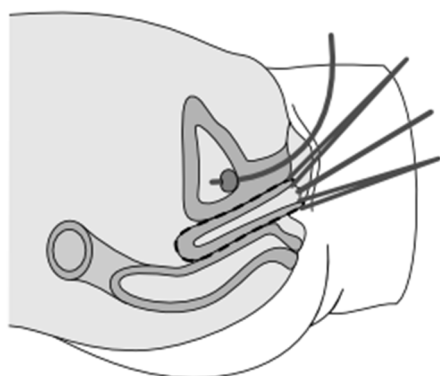

Afbeelding 6: De metaidoioplastiek



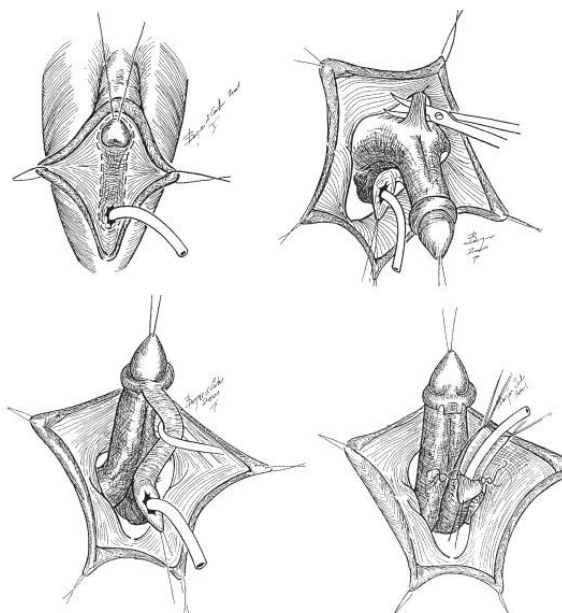

Afbeeldingen operaties Transmannen

Afbeelding 7: Falloplastiek

